

# Titulo: Reconstrucción nasal inmediata tras amputación total. Presentación de un caso.

**Autores:** Dr Alain Soto Ugalde. Dsc Bernardo Canto Vidal.

Dr. Oscar Daniel Román Salmerón.

Centro de trabajo: Hospital General Universitario “Dr. Gustavo Aldereguia Lima”.

## INTRODUCCIÓN

Dentro de la urgencia que atiende la especialidad de Cirugía Maxilofacial el trauma nasal es la más frecuente. Una amputación nasal total por trauma aparece poco dentro de esta urgencia

## DESARROLLO

Objetivo. Mostrar la reconstrucción nasal inmediata por amputación total.

Material y método:

Se realizó la reconstrucción total de la nariz a un paciente masculino, negro, de 65 años de edad,, que acude como código rojo , tras haber sufrido amputación nasal total por arma blanca, además de múltiples heridas en ambos párpados. El cual fue intervenido de urgencia bajo anestesia general, realizándose osteosíntesis con alambre de los huesos propios nasales. Colocación de sonda fowley como guía y como taponamiento nasal posterior. Sutura por planos de partes blandas. Lográndose la reimplantación de la pirámide nasal completa y sutura de las heridas de ambos párpados con una correcta cicatrización.



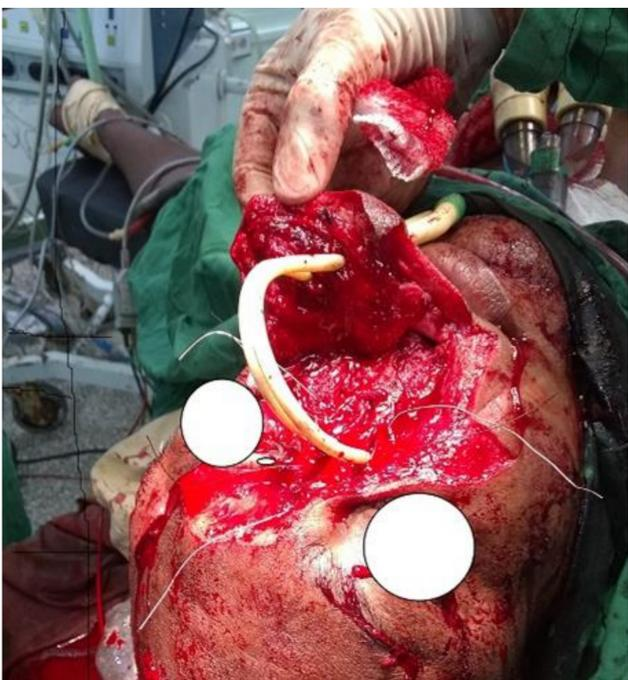

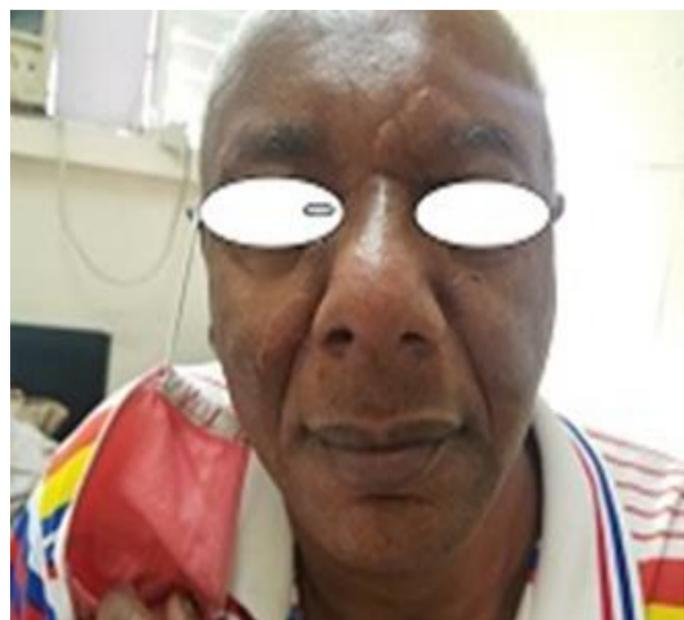

## CONCLUSIONES

La reconstrucción nasal permitió salvar la vida del paciente y volver a incorporarlo a la sociedad, sin daño físico, ni psicológico.